



VIII JORNADA CONMEMORATIVA DE  
CIENCIAS CARDIOQUIRÚRGICAS  
DE ISMAEL ALEJO IN MEMORIAM

## CASO INTERESANTE: Herida por arma blanca en tórax

**Autores:** Dr. Noel Lázaro Castillo García, Dr. Gustavo de J Bermúdez Yera, Dra. Jannet Y. Ramos Flores, Dr. Gualberto Luna Cáceres, Dr. Alay Viñales Torres

Paciente masculino de 46 años de edad,  
blanco

**APP:** nada a señalar

**Clínico:**

- Estado de embriaguez
- Herida penetrante en el 3 y 4to EI a 3 cm a la izquierda del esternón sangrante de +- 3 cm, shock hipovolémico

**Conducta:** toracotomía anterolateral izquierda de urgencia:

- Se observa corazón en paro, se practica pericardiotomía evacuándose coágulos y se observa lesión sangrante del ventrículo derecho, se introduce los 2 dedos para el control de la hemorragia y realizar rrafia del ventrículo derecho. revisión hemostasia y cierre por planos hasta piel, se deja drenaje (pleurotomía) izquierda.



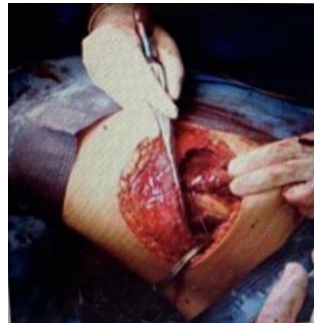

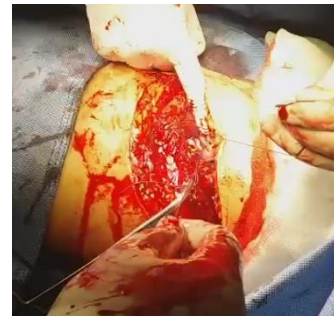

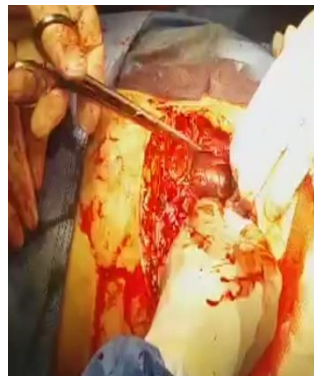

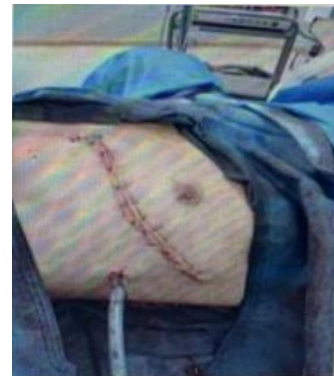

**Conclusiones:** El corazón desde la antigüedad es considerado el órgano de la vida (asiento del alma y de los sentimientos) cualquier tipo de lesión sobre este órgano irremisiblemente lleva a la muerte si no se actúa precozmente, produciendo alteraciones hemodinámico, taponamiento cardiaco entre otras que justifica la corrección **quirúrgico de urgencia**.